

我院直线加速器第一期机器机械安装工程顺利结束

在院领导严谨有序的指导下,由放疗科、设备科及后勤科相关人员积极主动地配合下,我院引进的瑞典医科达全数字电子直线加速器第一期机器机械安装工程顺利结束,近期医科达公司将派遣第二批工程师前来我院进行第二期机器调试工程。

医用加速器是生物医学上的一种用来对肿瘤进行放射治疗的粒子加速器装置。带电粒子加速器是用人工方法借助不同形态的电场,将各种不同种类的带电粒子加速到更高能量的电磁装置,常称“粒子加速器”,简称为“加速器”。要使带电粒子获得能量,就必须有加速电场。依据加速粒子种类的不同,加速电场形态的不同,粒子加速过程所遵循的轨道不同被分为各种类型加速器。目前国际上,在放射



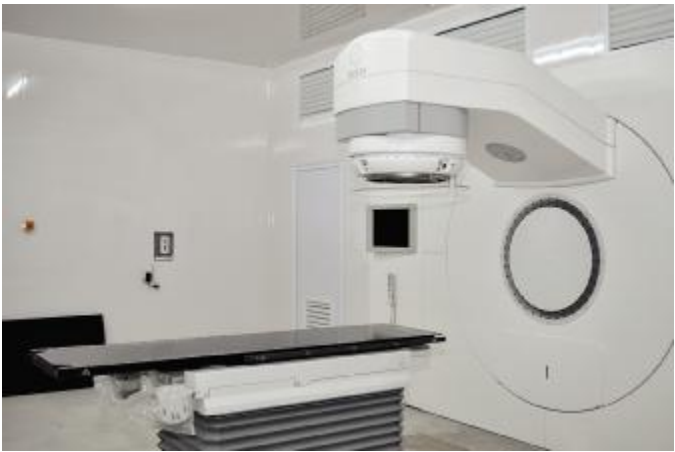

治疗中使用最多的是电子直线加速器。

我院投入 1000 多万元购置的医用电子直线加速器是目前世界一流的肿瘤放射治疗设备,

同时也是省内较先进的放射治疗设备,是世界上最大的加速器科研和生产中心之一瑞典医科达公司最新型设备——Precise 全数字化医用直线加速器。

来自普外科的报道

腹腔插入匕首者术后康复出院

一辆 120 急救车带着一危重伤者来到我院。病人是年轻女性,一把尖刀插在病人的腹腔内,只有刀柄露在体外,刀伤切口处流血不止。病人精神萎靡,面色苍白,皮肤湿冷。

伤者很快进行手术。打开腹



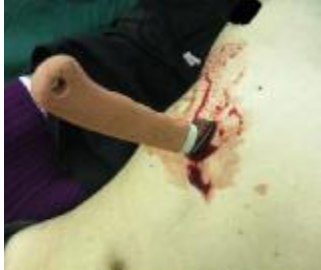

我院为城区 65 岁以上老人免费体检中,发现一老人腹腔有——

胰腺体尾部巨大肿瘤

杨大爷今年 65 岁,正好赶上我院免费体检,结果 B 超发现腹腔内有一巨大肿块,考虑为后腹膜肿瘤,行 CT 增强扫描检查,证实肿瘤来源于胰腺体尾部。

胰腺肿瘤如此巨大,居然没有不适,少见,但不知肿瘤的性质,从 CT 片上分析,考虑良性可能性大,无论如何,都得手术切除。

手术有二种方案:一是常规将脾脏一并切除,另外一种是为保

留脾脏,但后一种方法出血较多,前一种方法牺牲了无辜的脾脏,可能给病人带来严重的后果。

手术当中,经过仔细的分离、切断脾脏的动静脉后发现脾脏的颜色没有改变,可以保留。

手术以后很担心出现胰漏、糖尿病或消化功能不良,结果啥也没发生,我们很高兴,病人和家属也很高兴,欢欢喜喜出院走了。病理报告为有功能的胰腺内



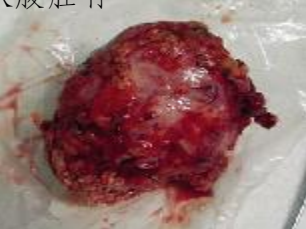

分泌肿瘤,具体细胞来源不明。

自从我院给予沐城区 65 岁以上老人免费体检以来,发现了不少的严重疾病,今天开了一个肝癌也是这样发现的,可见体检的重要性。

普外科再完成 1 例胆囊癌根治术

胆囊癌是恶性肿瘤程度很高的一种恶性肿瘤,主要治疗方法是手术,非手术治疗包括放疗、化疗、介入治疗、免疫治疗、中医疗法等,温热疗法尚处于探索阶段。

对于腹腔镜胆囊切除术中偶然出现的胆囊癌,主张开腹行胆囊癌根治术,目前有大型医疗机构如上海东方肝胆外科医院提倡对晚期胆囊癌行扩大根治术,认为可以改善生存质量和延长生存期。

胆囊癌根治术包括二个步骤:肝十二指肠韧带骨骼化和肝部分切除。



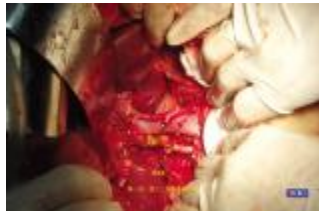

胆囊癌根治术的第一个步骤:骨骼化肝十二指肠韧带。



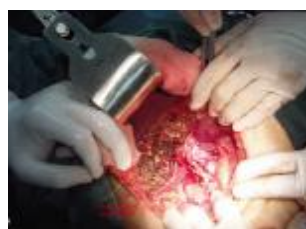

第二个步骤:切除胆囊周围 2cm 的肝组织。

今年一月份以来,普外科共完成 5 例胆囊癌根治术,其中 2 例为胆囊癌扩大根治术,经随访,患者均正常生活。

刀刺颈少年重生记

■陈伟

正是风华正茂,少年不识愁滋味的年纪。姜某,男,17 岁,在与其他人发生纠纷后,年少气盛,被他人以尖刀刺伤颈部,而尖刀还留在颈部,刺入直至刀柄,气泡从伤口处不停往外冒。所有人都被惊呆了,快、快往沭阳县人民医院。救护车呼啸而至,在途中已经通知了急诊室、ICU、手术室、普外科、胸外科等相关科室,积极做好抢救准备。

此刻的少年也被吓呆了,面色苍白,不断有血从口中涌出。周围的白色身影不停闪动,开放静脉通道、抽血备血、心电监护、还要安抚少年现在恐惧脆弱的心灵。不一会儿,血型出来了,居然是稀有血型 Rh 阴性 AB 型。整个宿迁地区都没有这个血型的血液储备。而少年急需手术,怎么办?胸外科主任郁松果果断提出手术在体外循环下进行,因为出的血可以回收再利用。在通过与家属沟通后家属同意在必要时一次可输入

唯一的方法就是对病人的左、右肝管进行整形。整形后,左、右肝管的吻合口扩大到 1.8 公分,然后再吻合对接。

这个病人是本人从医 20 年来所遇到的最为特殊的病例,手术难度也是相当大的。目前,病人已经痊愈出院,出院前生活起居正常,复查血常规、肝功能、腹部 B 超均未见明显异常。

监护病房内,因少年的到来异常忙碌。因为麻醉后还未清醒,此刻的少年安静地躺在病床上,胸廓随着呼吸机有节奏的起伏,监护仪的屏幕不停闪动,胸腔闭式引流管的水柱也随着呼吸上下起伏,输液滴答滴答流进了少年体内。天色渐渐泛白,新的一天来了。

“姜×,姜×,醒醒了,不要再睡了。”值班护士站在床边温柔又坚定的呼唤着。少年的眉头皱着,手脚无力的动了动,缓缓睁开了眼睛,目光茫然。“你已经做过手术了,姜×,暂时不要乱动好不好?你现在在监护病房,到下午你的家人就可以进来看看你了。不要着急,好好配合治疗。”少年轻轻点了点头。身上到处都是管子,说真的,清醒的人是很痛苦难受的。十七岁的花季,像初升的太阳,像努力绽放的花朵,而不是现在这个样子,痛苦的躺在病床上度过一天、两天、三天……在这个少年身上,倾注着医护人员太多的心血。每次翻身、每次拍背、每次吸痰、每一次输液、每一个操作,护士们都用充分的耐心、爱心来护理、安抚这个受伤的少年。脱离了呼吸机,姜×可以和我们医护人员简单的交流了。一米八的个子,使他看起来与年龄不相符合。到底是孩子,醒来后就不停的问:我以后会不会残废啊?能长好吗?能和以前一样吗?对未来的恐惧占据了他的心。对此,每个医护人员都会为他详细解释,讲述疾病相关知识,增强他的自信心,使他能够积极治疗,早点恢复。

呼吸机停了,姜能自己呼吸了,但痰依旧很多。在一次不经意的交流中,我们得知,虽然只有十七岁,但姜却是一个有着十年烟龄的老烟民了。从七岁开始,由于好奇,模仿别人抽烟,从此一发不可收拾。闻言,大家都震惊了,但谁也没有责备,每个班次每个人都会给他讲述吸烟的危害,帮助他以后能够彻底把烟戒掉。

病情在姜和大家的一起努力下,渐渐好转,生命体征平稳,能够转出 ICU 到外科继续治疗。转出后的一段时间,大家依旧关心姜的状况。就这样一个“问题少年”,牵动着 ICU 全体医护人员的心,什么是优质服务,让患者满意,让家属满意,恢复患者心理生理的健康,ICU 用无声的行动进行了阐释。

“冬前冬后,冻破石头”。一天下午 4 时 15 分,“120”值班电话接报:汤涧——吴集途中,一辆轿车连人一齐翻入路边水沟里,请救护车前往急救。

救护车急驰到现场,只见路边沟内轿车四轮朝天。人呢?怎么样?路人告诉医护人员说,车里两男两女被路人救上后送汤涧某浴室。

救护车火速赶到汤涧浴室。只见两名妇女穿着薄衣,浑身湿漉漉地来到救护车前,说她们就是翻车落水车中人,除了呛了很多水外,其中一人眼睛有擦伤。

经医护人员紧急处理后,救护车带来人民医院进一步检查,护士马超见两人衣单且湿透,冻得发抖,立即到宿舍取来自己的羽绒服、棉衣、衬衣给她们换上。两人感动地说:沭阳县人民医院医护人员,不仅履行救死扶伤的责任,还充满着爱心!(急诊科)

病患至尊 / 医德至上 / 医技至精 / 服务至馨 / 协作至诚

沭阳县人民医院微创外科中心开展腹腔镜外科、妇科手术、前列腺汽化电切手术,具有不开刀、痛苦轻、出血少、恢复快、疗效可靠等优点。

用医者之心感动病人

——记沭阳县人民医院消化内科主任徐正元

■高建 王静

12 月 8 日,又是一个平常的周四,沭阳县人民医院胃肠镜检查室外,许多患者在排队等候检查,而在检查室内,一个年轻医生一边为患者插管,一边双目注视着胃肠镜的显示屏,不放过每一个细节。有的患者在插管过程中,时常会口中喷出分泌物,溅到医生的衣服上,有的甚至溅到医生的脸上。这一切,丝毫没有影响到医生一丝不苟的检查。

“一个上午要查 30 多例患者,不敢喝水,喝水就容易去卫生间,不但要站立检查,还要扭头盯着显示屏,一个上午下来,脖子都觉得很僵硬。”消化内科主任徐正元说。

徐正元,副主任医师,今年 38 岁,1997 年毕业于徐州医学院临床医学系,一直在沭阳县人民医院从事消化科专业,连续多次被医院和沭阳县卫生局评为先进工作者,医院“十佳医生”,获得沭阳县第二届十大优秀青年医生称号,担任徐州医学院兼职副教授,宿迁市医学会消化病专业委员会副主任委员。

消化科是一个高风险的科室,经常接触一些菌痢、肝硬变、肠结核等感染性疾病患者,徐正元说,既然选择了当医生,就只有把抢救患者放在第一位。

沭阳县西圩乡何先生的家人提起徐正元,至今心存感激。

据何先生的家人描述,何先生患的是肝硬化,突然大口大口的鲜血从口中喷出,把全家人都吓坏了。这时候,徐主任马上赶来抢救,病人口吐的血喷在他的身上、鞋子上,他完全不顾这些,还在继续抢救。出血被止住了,病人的命被救回来了。事后,全家人一致表示要给徐主任买衣服、买鞋子,他没有答应。徐正元回忆说,何先生是肝硬化门静脉高压导致的食管静脉曲张破裂出血,如果在短时间内不能止血,患者随时可以死亡。现在想起来还是有点后怕,因为何先生喷出的血带有乙肝病毒,传染性很强,但当时无法顾及,只有抢救病人要紧。

在消化内科的时间表上,徐正元每周四和周六负责胃肠镜检查,其他时间在门诊坐诊。12 月 6 号,记者在消化内科门诊室看见,徐正元的诊断桌子上,摆放着长长的的一本病历,他耐心倾听患者的诉说,详细解答着病因。其中有的来是来泗阳、涟水等周边县市的患者。中午 12 点多,徐正元诊断完最后一个患者,这才觉得

轻松了许多。他说:“不能因为到了下班时间,就让患者在这等着。”面对患有感染性疾病的患者,医生戴上口罩是有必要的。徐正元认为,徐正元初诊王老

师的感谢之情带给了徐正元。原来,在王先生生命的最后一年多时间里,每个月都来人民医院请徐正元为他抽取腹水,减轻疼痛。患者走进医院,特别是疑难危重病人,最期盼的是在短时间

内得到准确、有效的诊疗。徐正元每年参与诊断、抢救、治疗疑难危重病人都在 180 例以上。

在医院 120 急救中心同事的眼中,徐正元是一个不怕吃苦、有求必应的同志。徐正元不辞辛劳、奔波在急救现场的身影还时刻印

记在同事的脑海中。

“徐正元经常在下班回家的夜晚被叫醒,跑来医院参加抢救

急诊患者,有时候甚至一夜要来五六趟,等忙完了也就天亮了,同事们会劝他要注意休息,可他说自己年轻,身体好,病人比他更重要”。急诊中心副主任陈绍曾这样回忆道。司机葛师傅说,不管刮风

不送、隐痛、腹胀,大便习惯发生改变,有下坠感且大便带血,继而出现贫血、乏力、腹部提到肿块,应考虑大肠癌。其中结肠部位呈局限性、间歇性隐痛是大肠癌的第一个报警信号。下坠感明显伴有排便带血,则常是直肠癌的信号。

肝痛。早期症状提醒:据流行病学调查,大约 90% 的肝癌与乙型或丙型肝炎病毒感染有关。乙肝表面抗原阳性,“两对半”阳性,丙肝抗体阳性都是肝炎病毒感染的标志。右肋下痛。肝癌起病隐匿,发展迅速,有些患者右肋下痛持续几个月后才被确诊为肝癌。

颅内肿瘤。早期症状提醒:头痛、呕吐,后枕部及两侧明显。呕吐与进食无关,往往随头痛的加剧而出现。

造血系统恶性肿瘤。早期症状提醒:长期不明原因的发热。造血系统的癌症,如恶性淋巴瘤、白血病等,常有发热现象。恶性淋巴瘤临床表现为无痛性进行性淋巴结肿大,在淋巴结肿大的同时,病人可出现发热、消瘦、贫血等症。

直肠癌。早期症状提醒:腹痛、下坠、便血。凡是 30 岁以上的人出现腹部



家属一定要好好感谢徐主任。办完了王先生的丧事,家属专门来到沭阳县人民医院,把王先生的感谢之情带给了徐正元。原来,在王先生生命的最后一年多时间里,每个月都来人民医院请徐正元为他抽取腹水,减轻疼痛。

患者走进医院,特别是疑难危重病人,最期盼的是在短时间

内得到准确、有效的诊疗。徐正元每年参与诊断、抢救、治疗疑难危重病人都在 180 例以上。

在医院 120 急救中心同事的眼中,徐正元是一个不怕吃苦、有求必应的同志。徐正元不辞辛劳、奔波在急救现场的身影还时刻印

记在同事的脑海中。

“徐正元经常在下班回家的夜晚被叫醒,跑来医院参加抢救

急诊患者,有时候甚至一夜要来五六趟,等忙完了也就天亮了,同事们会劝他要注意休息,可他说自己年轻,身体好,病人比他更重要”。急诊中心副主任陈绍曾这样回忆道。司机葛师傅说,不管刮风

不送、隐痛、腹胀,大便习惯发生改变,有下坠感且大便带血,继而出现贫血、乏力、腹部提到肿块,应考虑大肠癌。其中结肠部位呈局限性、间歇性隐痛是大肠癌的第一个报警信号。下坠感明显伴有排便带血,则常是直肠癌的信号。

肝痛。早期症状提醒:据流行病学调查,大约 90% 的肝癌与乙型或丙型肝炎病毒感染有关。乙肝表面抗原阳性,“两对半”阳性,丙肝抗体阳性都是肝炎病毒感染的标志。右肋下痛。肝癌起病隐匿,发展迅速,有些患者右肋下痛持续几个月后才被确诊为肝癌。

颅内肿瘤。早期症状提醒:头痛、呕吐,后枕部及两侧明显。呕吐与进食无关,往往随头痛的加剧而出现。

造血系统恶性肿瘤。早期症状提醒:长期不明原因的发热。造血系统的癌症,如恶性淋巴瘤、白血病等,常有发热现象。恶性淋巴瘤临床表现为无痛性进行性淋巴结肿大,在淋巴结肿大的同时,病人可出现发热、消瘦、贫血等症。

肿瘤领域的无创绿色疗法——我院肿瘤会诊中心已完成 8 例体外高频热疗

沭阳县人民医院肿瘤会诊中心自 2011 年 08 月引进体外高频热疗机(也称内生场肿瘤热疗机)以来,肿瘤科已有 30 人次接受过该项治疗,其中包括肿瘤合并胸腹水、癌痛患者及全身化疗期间接受热疗增敏的患者。

肿瘤热疗是一项治癌新技术,近年来被国内外医学界公认为是手术、放疗、化疗、免疫疗法之后的第五种治癌方法。国内外大量临床实践表明,热疗能直接杀灭肿瘤细胞,合并化疗或放疗,有明显的互补和增效作用,疗效明显好于单纯化疗或放疗;肿瘤热疗若使用得当,对某些肿瘤治疗的完全缓解率可提高一倍左右,且无毒副作用,远期疗效也很可观。

近 20 年来热疗在肿瘤临床领域已显示出很好的效果。体外高频热疗因其全程电脑监测,安全可靠,符合 WHO 提倡的“无瘤、无创、非介入”原则,被誉为无创绿色肿瘤治疗方法;我院是宿迁地区首家引进这一治疗方法的医疗单位,在临床工作中已初见成效,随着肿瘤会诊中心工作的深入,这一方法将会为肿瘤病人带来更好的疗效。